

To: 5.1.2e [REDACTED] 5.1.2e [REDACTED]@ gelderland.nl]
From: Wildlife Submissions
Sent: Fri 1/31/2025 1:42:03 PM
Subject: CWHC Diagnostic Report
Received: Fri 1/31/2025 1:42:14 PM
[DWHC.216128.1.pdf](#)

DWHC has sent you the attached Diagnostic Specimen report.

View Report Online: [REDACTED]



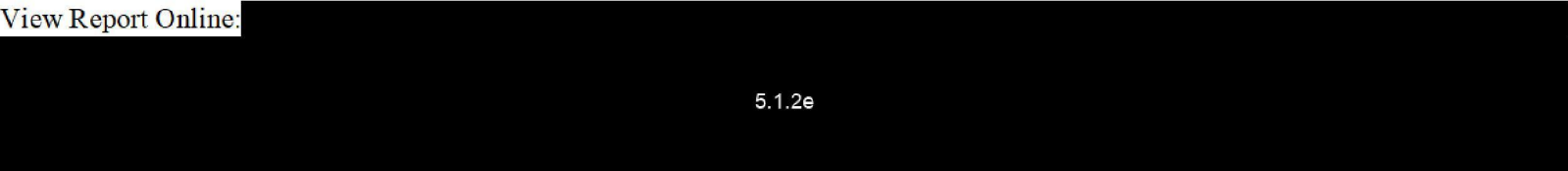

Juvenile vrouwelijke wolf in goede voedingstoestand met goede bespiering en goede vetreserves.

Juvenile vrouwelijke wolf (Canis lupus) in goede voedingstoestand met goede bespiering en goede vetreserves. Overleden door afschot, met ruptuur en laceratie in huid, spier, thoraxwand met kogel in hals en voorpoot. Daarnaast bloedstolsels en bloedingen in abdomen, spieren linker achterpoot, met fractuur linker femur. Dit beeld past bij hoog energetisch trauma bijvoorbeeld veroorzaakt door een aanrijding met een voertuig. Geringe ontstekingen in de lever. Hiervoor kon geen oorzaak worden aangetoond. Er is een bacteriologie ingezet waarin geen bacterien zijn gekweekt, een virale infectie lijkt minder waarschijnlijk maar kan niet geheel uitgesloten worden. Het is niet met zekerheid te zeggen of deze ontstekingen in de lever ernstig genoeg was dat deze wolf een hoger risico had voor het oplopen van trauma.

Deze wolf is getest op Canine Distemper Virus ("Hondeziekte"), daar was zij niet mee besmet.