

To: 5.1.2e 5.1.2e @gelderland.nl]
From: Wildlife Submissions
Sent: Tue 12/10/2024 12:08:15 PM
Subject: CWHC Diagnostic Report
Received: Tue 12/10/2024 12:08:27 PM
[DWHC.216088.1.pdf](#)

DWHC has sent you the attached Diagnostic Specimen report.

View Report Online:



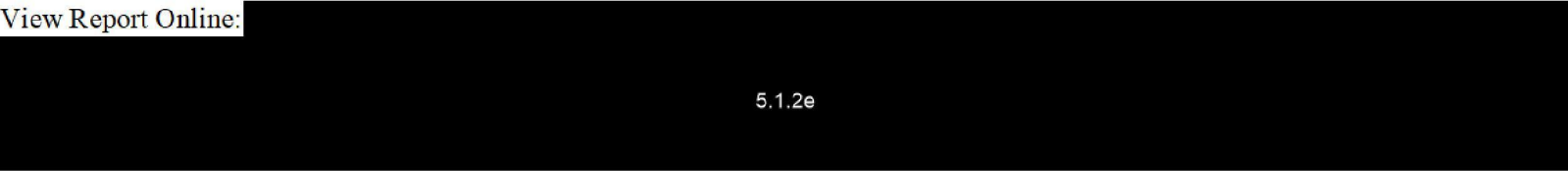

Juvenile vrouwelijke wolf met normale bespiering en normale vetreserves. Deze wolf is overleden door breuken aan de ribben, scheuren en bloedingen in de long en lever en bloedingen in borstholte en buikholte.

Dit beeld past bij een aanrijding. De gevonden bloedingen en bloedstolsels zijn waarschijnlijk ontstaan rond de tijd van overlijden.

Daarnaast meerder breuken aan kop, nek, pelvis en voorpoten zonder bloedingen. Dat wijst er op dat deze zijn ontstaan naar overlijden. Er zijn geen aanwijzingen gevonden voor ziekten die het risico op een aanrijding zouden hebben vergroot. Deze wolf had recent gegeten.