

To: 5.1.2e [5.1.2e @gelderland.nl]
From: Wildlife Submissions
Sent: Tue 12/10/2024 12:07:19 PM
Subject: CWHC Diagnostic Report
Received: Tue 12/10/2024 12:07:33 PM
[DWHC.216086.1.pdf](#)

DWHC has sent you the attached Diagnostic Specimen report.

View Report Online:



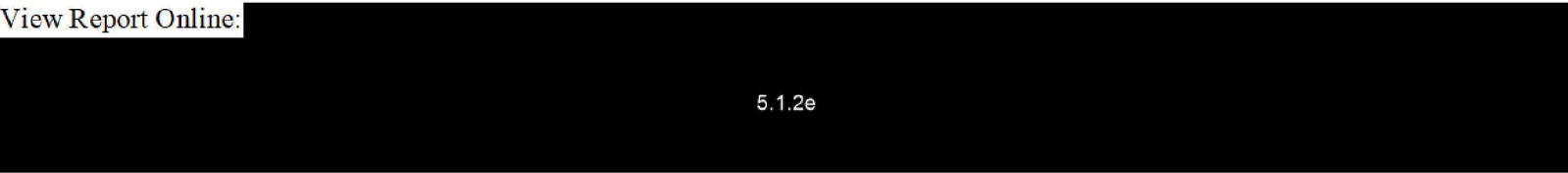

Juvenile vrouwelijke wolf met normale bespiering en normale vetreserves.

Deze wolf is overleden door fracturen en bloedingen aan rug, ribben en voorpoten met scheuren in longen met de aanwezigheid van bloed in de longblaasjes en bloedstolsels in en schuim in de luchtpijp. Dit beeld pas bij een aanrijding. Het gevonden bloed, eiwitrijke vloeistof en bloedstolses die zijn gevonden in de longblaasjes en luchtpijp zijn waarschijnlijk ontstaan rond de tijd van overlijden.

Daarnaast zijn meerder fracturen gevonden die na overlijden zijn ontstaan aan kop en nek. Hierbij zijn geen bloedingen gevonden.

In milt enkele eencellige parasieten waarvan de exacte soort niet kon worden vastgesteld, er zijn geen aanwijzingen gevonden dat de wolf hier last van had. Behalve deze zijn er geen aanwijzingen gevonden voor een onderliggende ziekte die het risico op het oplopen van trauma zou kunnen hebben verhoogd.

Deze wolf had niet recent gegeten.