

**To:** 5.1.2e 5.1.2e @ gelderland.nl]  
**From:** Wildlife Submissions  
**Sent:** Fri 4/4/2025 10:08:55 AM  
**Subject:** CWHC Diagnostic Report  
**Received:** Fri 4/4/2025 10:09:06 AM  
[DWHC.216415.1.pdf](#)

DWHC has sent you the attached Diagnostic Specimen report.

View Report Online:



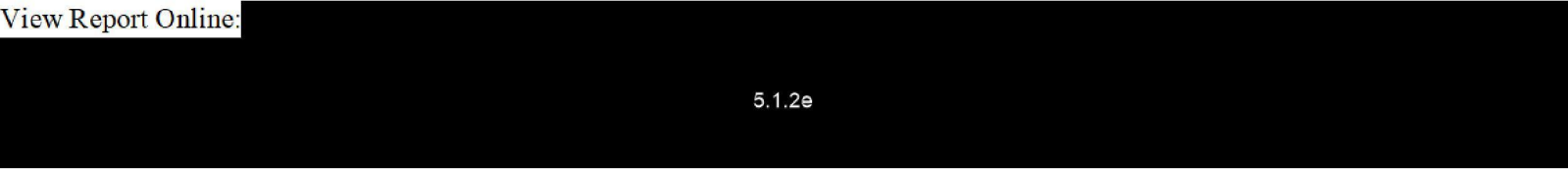

Volwassen mannelijke wolf met goede bespiering en normale vetreserves.

Deze wolf is overleden door trauma, het geziene beeld past bij aanrijding met een voertuig:

- uitgebreide bloedingen in de huid, onderd de huid en spieren van hals, borstkas en buik;
- gebroken onderkaak, verlies van aantal tanden;
- uitgebreide bloedingen in longen en scheuren in de lever.

Bij deze wolf diarree vastgesteld en parasieten in de uitwerpselen. Tot slot zijn afwijkingen gevonden in het hart van deze wolf, in hoeverre de wolf daar last van had en wat dit heeft veroorzaakt heeft kon niet met zekerheid worden vastgesteld.