

Vertrouwelijk & Concept. vdec2024 WENR sectienr:/...../..... Datum/locatie:.....

25.02

Omschrijving vindplaats: straat/bos/open terrein/ anders:

N224 HMP ~~116.9~~ Re (Hv rest. planken
47.1 (van bus))

Plaats (nabije nederzetting + evt wegr): Ede

Waarnemingsdatum: 22 / 7 / 2025

Coördinaat: X: 52.079061 Y: 5.789033



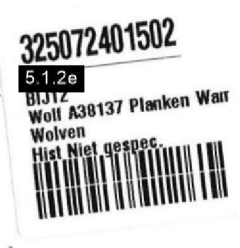

Foto's vindplaats: nee / ja / naam/organisatie: SUN

Foto's wolf: nee / ja / naam/organisatie: SUN

Dier getransporteerd door: SUN naar: hoeluy te ede

22/7 WENR → hoeluy WENR
24/7 WENR → DWHC (→ sectie)

Preparatie:

- Dier is voldoende vers en intact voor preparatie? Ja / nee
- Dier is geclaimed door waarnemer /? Ja / nee
- Retour / -preparatiewens: vachtpreparaat skeletpreparaat restanten (niet cosmetisch)
- Gegevens evt claimer:

.....
.....

Vertrouwelijk & Concept, vdec2024 WENR sectienr: 25.02 Datum/locatie: 22/7/25/ede

Samenvatting dierecologische sectie

Sectie op foto en ander beeldmateriaal vastgelegd door: lh-Tscan // Moll: Jolij

Transponder: Ja/Nee Transponder nummer:

Sectie datum: 24 juli: 9⁰⁰ - 12³⁰

Leeftijdscategorie: Welp (0-12 maand) Jaarling (12-14 maand) Adult (>24 maand) > Geschatte leeftijd: >1 jr

Gebit (foto's!): jeugdgebite Slijtage: geen matig veel. Afgebroken tanden: nee/ja: hoektand links onder + voortand

Geslacht: Vrouw Man

Lichaamsmaten 37.3* Kg veel bloed verloren

Langte (cm): kop-staart zonder pluim: 106 staart zonder pluim: 40

Achterpoot: 78.56 cm anus Voorpoot: (.....X.....) cm

Borstomvang: 79 cm 8.4 x 7

Halsomtrek: 45.5 cm

Oor: 11.8 cm

Afstand Canini (spits-spits cm): Boven: (..... cm) 45 mm Onder: (..... cm) 40 x mm

hoektand links onder afgebroken

Uiterlijk vacht (kleur en vorm):

Staart:

Schouderplek:

Oren:

Poten:

Wolfsklauwen achterpoten: ja nee

Overige bijzondere uiterlijke kenmerken: Teenkussens aan basis verbonden (zoals bij gsk)

ectoparasieten op oogleden

Foto's geheel dier, kop, poten, externe wonden, röntgenfoto/CT:

Röntgenfoto / CT: ja

Schotwonden: Indicatie van 'Illegale' doodsoorzaak? Nee

Maaginhoud

Gewicht: 1.527 gram Inhoud: (soort in vol%) hoedde haren (vee/eh?)

↳ Tzt. gedragen analyseren

Endo- & Ectoparasieten: oogleden, huid: Teke

Conditie: mager afgetraind vet,

Voortplantingsstatus: Tepels volgroeid? J/N. Melkgevend? J/N. littekens of jongen in placenta? J/N.

[aantal L:..... / aantal R:.....) Sperma? J/N.

↳ HCN Histologisch

Sectie: ISM 5.1.2e p.w. Geldland.

5.1.2e DWHC.

Vertrouwelijk & Concept. vdec2024 WENR sectienr: 25/012 Datum/locatie: 28/7/18 Ede

Monsters WENR

1. Stukje lever, ca 3x3cm². In alu folie (organische microverontreiniging)
2. Stuk nier (1/3^e): in plastic bakje of zakje (zware metalen)
3. Stukje spier (2cm²) in >70% ethanol; voor DNA
4. Maaginhoud, bij voorkeur gewogen. Afhankelijk van hoeveelheid in een zakje (~<250gr) of een emmertje. Evt incl wand.
5. Baculum (*Indien man*): mag met huid en al in een zakje

Voorlopige diagnose & doodsoorzaak (evt mede obv DWHC bevindingen indien reeds duidelijk):

Aanrijding / predatie / verdrinking / schotwond / strik / anders:

Overruptie uit jda verlost met bladschot.

Overige opmerkingen:

325072401502

5.1.2e

BIJTZ

Wolf A38137 Planken Wan

Wolven

Hist Niet gespec.

