



Vertrouwelijk & Concept. vdec2024 WENR sectienr:...../..... Datum/locatie: 9/4/2025

325041000102



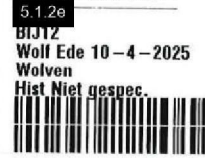

Protocol dode wolf

Sectienummer WENR: 25,008

Sectienummer DWHC:.....

Soort: *Canis lupus* (Wolf) *Canis aureus* (Goudjakhals)

Datum: 9./4./2025

Locatiekenmerk (plaats/wegnr): Ede (spoor Ede-Wageningen)

Melding via: Politie Overheid/BIJ12 Meldpunt SWN Overig. Naam melder: [redacted]

5.1.2e

Uniek registratienr kadaver (ALT / SWN / anders): A95895 / WENR 25/008

Veldvalidatie

Verricht door: SWN/politie / procrail

Foto's: nee / ja / naam/organisatie: SWN

Omgevingssporen:

Necrofiele entomofauna: vleesvlieg / maden / doodgravers / anders: NUT

Handhaving / Technische recherche / NFI: NUT

Waarnemer:

Adres:

Telefoon:

Email:

Omschrijving van de situatie:

Tijdstip: 8:00 Licht/donker? licht

Melder? N / J: Schade? N / J:

Rijrichting & geschatte snelheid, verkeerssituatie, ea Trein

Landschapselementen?.....

Gedrag wolf?.....

.....
.....
.....
.....
.....
.....
.....
.....
.....



25 1008

Vertrouwelijk & Concept. vdec2024 WENR sectienr:...../..... Datum/locatie: 9/4/2020

Omschrijving vindplaats: straat/bos/open terrein/ anders:

Spoor Ede - Wageningen

Plaats (nabije nederzetting + evt wegnr): Ede Dr. Marhuysweg

Waarnemingsdatum: 9/4/2025

Coördinaat: X: 52.021333 Y: 5.707363

Foto's vindplaats: nee ja / naam/organisatie: SWN

Foto's wolf: nee ja / naam/organisatie: SWN

Dier getransporteerd door: SWN naar: Koeling
Verl. Arnhemweg 105 Ede

Van koeling Ede naar Koeling Wageningen getransporteerd door [redacted] 5.1.2e

koeling Ede, Verlengde Arnhemseweg 105. Overgedragen door [redacted] 5.1.2e 06 - [redacted] 5.1.2e

Preparatie:

- Dier is voldoende vers en intact voor preparatie? Ja / nee
- Dier is geclaimed door waarnemer /? Ja / nee
- Retour / -preparatiewens: vachtpreparaat skeletpreparaat restanten (niet cosmetisch)
- Gegevens evt claimer: [redacted] 5.1.2e Zoogdiervereniging



Vertrouwelijk & Concept. vdec2024 WENR sectienr: 25 008 / Datum/locatie: 9/4/2025

Samenvatting dierecologische sectie

5.1.2e

Sectie op foto en ander beeldmateriaal vastgelegd door:

Transponder: Ja/Nee

Transponder nummer:

Leeftijdscategorie: Welp (0-12 maand) Jaarling (12-14 maand) Adult (>24 maand) > Geschatte leeftijd: 1 jr - 2 jr

Gebit (foto's!) : jeugdgebite Slijtage: geen matig veel. Afgebroken tanden: nee/ja: nee

Geslacht: Vrouw Man C weinig, I redelijk

Lichaamsmaten 35,2
Gewicht:Kg

foto's 1.45

Lengte (cm): kop-staart zonder pluim:

staart zonder pluim: 38

Achterpoot (.....X..... cm) 7,5 bij 5,2

Voorpoot: (.....X..... cm) 9,5 bij 5,4

Borstomvang: (73 cm)

Halsomtrek: (46 cm)

Oor: (11,6 cm)

Afstand Canini (spits-spits cm): Boven: (4,9 cm)

Onder: (4,5 cm)

Uiterlijk vacht (kleur en vorm):

Staart: 38

Schouderplek:

Oren:

Poten:

Wolfsklauwen achterpoten: ja / nee

Overige bijzondere uiterlijke kenmerken:

Foto's geheel dier, kop, poten, externe wonden, röntgenfoto/CT :

Röntgenfoto / CT: 127

Schotwonden: Indicatie van onnatuurlijke doodsoorzaak?

Maaginhoud

Gewicht: (9,86 gram) Inhoud: (soort in vol%) 100% wild zwijn

Endo- & Ectoparasieten: 7 teken op het rechter oor, 2 teken op de linkerwang, oor R deels heel

Conditie: mager afgetraind vet,

Voortplantingsstatus: Tepels volgroeid? J/N. Melkgevend? J/N. littekens of jongen in placenta? J/N.

[aantal L: / aantal R:) Sperma? J/N.

Kleine testikels

.....
.....
.....



Vertrouwelijk & Concept. vdec2024 WENR sectienr: 25.008 / Datum/locatie: 9/4/2025

Monsters WENR

- Stukje lever, ca 3x3cm². In alu folie (organische microverontreiniging)
- Stuk nier (1/3^e): in plastic bakje of zakje (zware metalen)
- Stukje spier (2cm²) in >70% ethanol; voor DNA
- Maaginhoud, bij voorkeur gewogen. Afhankelijk van hoeveelheid in een zakje (~<250gr) of een emmertje. Evt incl wand.
- Baculum (indien man): mag met huid en al in een zakje

Voorlopige diagnose & doodsoorzaak (evt mede obv DWHC bevindingen indien reeds duidelijk):

Aanrijding / predatie / verdrinking / schotwond / strik / anders:

Overige opmerkingen:

- o.a.
- R bil gaten in vacht, L+R a post gebroken (femur)
 - Borstbeeen verbrost, ribben L+R afgebroken van sternum
 - Rupturen buikwand, longen, trauma L+R hand, ruptuur buikholte L+R
 - 2 v post radius gebroken
 - ruptuur alle organen